Lampiran 5. Lembar Pemeriksaan Responden

**Determinan Kejadian Mikosis Superfisialis pada Nelayan di Tempat
Pelelangan Ikan (TPI) Puger Kabupaten Jember**

Nama		
Umur		
Alamat		
Tanggal Pemeriksaan		
Anamnese		
Terapi/ Obat yang diberikan		
Hasil diagnosis penyakit mikosis superfisialis	☐ Ya, Mikosis superfisialis* ☐ Bukan mikosis superfisialis	
*Apabila Ya, termasuk jenis mikosis superfisialis apa?	☐ Dermatofitosis ☐ Nondermatofitosis	▪ Dermatofitosis meliputi Tinea capitis, Tinea cruris, Tinea corporis, Tinea imbricata, Tinea barbae, Tinea unguium, dan Tinea pedis. ▪ Nondermatofitosis meliputi Pityriasis versikolor, Piedra hitam, Piedra putih, dan <i>Tinea nigra</i>
*Apabila Ya, di manakah lokasi mikosis superfisialis pada tubuh?	☐ A. Kepala (meliputi area wajah, kulit kepala, dan rambut kepala) ☐ B. Badan (meliputi leher, punggung dada, perut, dan tangan) ☐ C. Selangkangan (meliputi kemaluan, paha dan pantat) ☐ D. Kaki (meliputi betis, telapak kaki, dan jari kaki) ☐ E. Kuku (meliputi kuku tangan dan kuku kaki)	 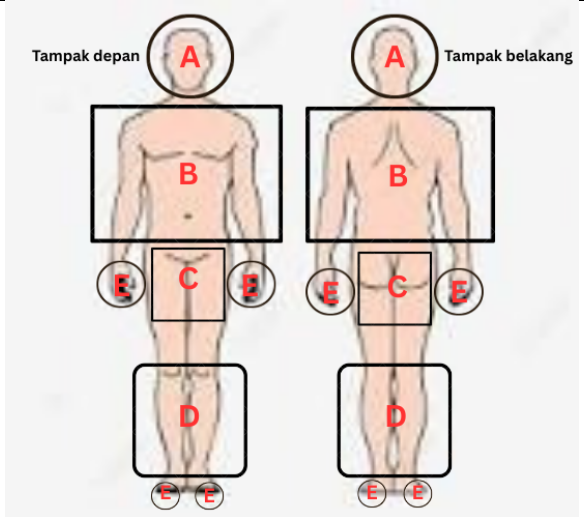 The diagram shows two human figures, one from the front ('Tampak depan') and one from the back ('Tampak belakang'). Various body parts are labeled with letters in red boxes: 'A' for the head, 'B' for the torso, 'C' for the groin area, 'D' for the lower legs and feet, and 'E' for the fingers and toes. Each letter is enclosed in a black rectangular box.
Catatan	Dokter Pemeriksa	
.....	(.....)	